Tube digestivo	Órgão	Forma	Localização	Constituição	Esquema
	Boca	Orifício	- Cabeça parte inferior, centra inferior. Anterior: lábios; Posterior: véu do paladar; Superior: abobada palativa; Interior: maxilar inferior; Lateral: bochechas.	Lábios, véu do paladar, abobada palativa, maxilar inferior e superior, bochechas	
	Faringe	Orifício	Na cabeça entre a boca e o esófago	Orifício com dois tubos, o digestivo e respiratório, com a epiglote a separa-los	

			• Lado direito: fígado; • Lado esquerdo: intestino grosso;		
	Intestino delgado	Tubo musculado	• Toda a cavidade abdominal; • Superiormente: estomago • Inferiormente: • Intestino grosso	• Tem 7,5 metros de comprimento com 2cm de diâmetro • Constituído por duas partes o duodeno e jejuno-ile • Válvulas ileo-cecal • Glândulas intestinais • Válvulas coniventes • Vilosidades intestinais (vasos sanguíneos 1 camada de válvulas canal linfático ou quilífero)	 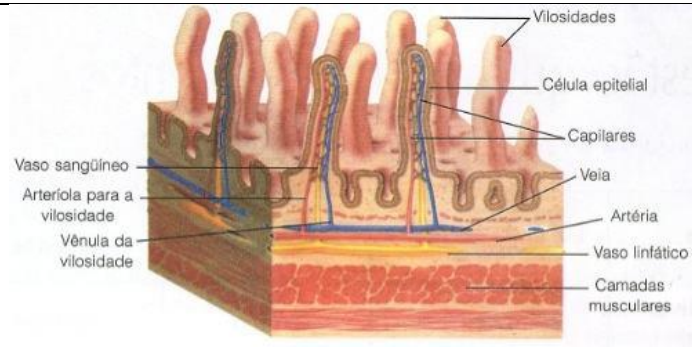 Diagrama anômico da parede intestinal, mostrando as vilosidades (dedos) e a rede vascular subjacente. As vilosidades são formadas por células epiteliais e contêm capilares. Abaixo da camada de células epiteliais, há uma camada muscular. A rede vascular inclui um vaso sanguíneo, uma arteríola para a vilosidade, uma vênula da vilosidade, uma veia, uma artéria e um vaso linfático. As camadas musculares são mostradas na base da vilosidade.

				Musculo	
	Intestino grosso	Tubo	Toda a cavidade abdominal	- Colon ascendente - Colon transverso - Colon descendente - Colon signoide - Válvula ileocenal - Cego - Apêndice	
	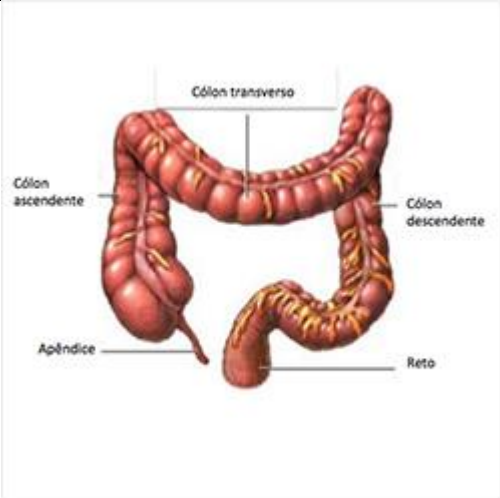 Reto	Tubo	- Cavidade abdominal parte inferior central posterior. - Superior: intestino grosso - Inferior: ânus	Paredes musculadas	As pregas transversas do reto 

	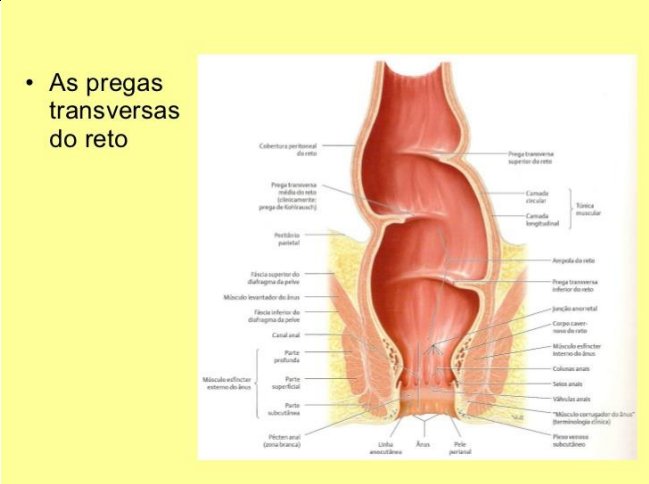 Ânus	• Orifício	• Cavidade abdominal inferior central posterior • Superior: reto; • Inferior: meio externo	• Revestido por dois músculos (esfíncter, anais)	
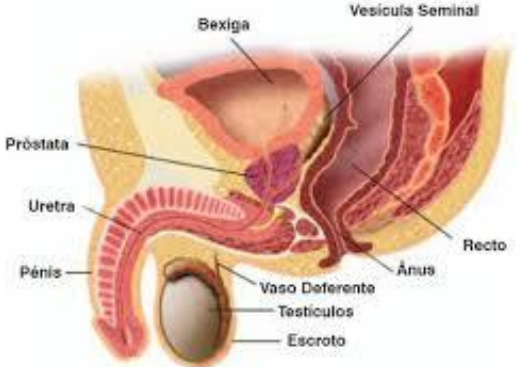

--	------	--	--	--	---